

CARCINOMA DO COLO EM ÚTERO PROLAPSADO



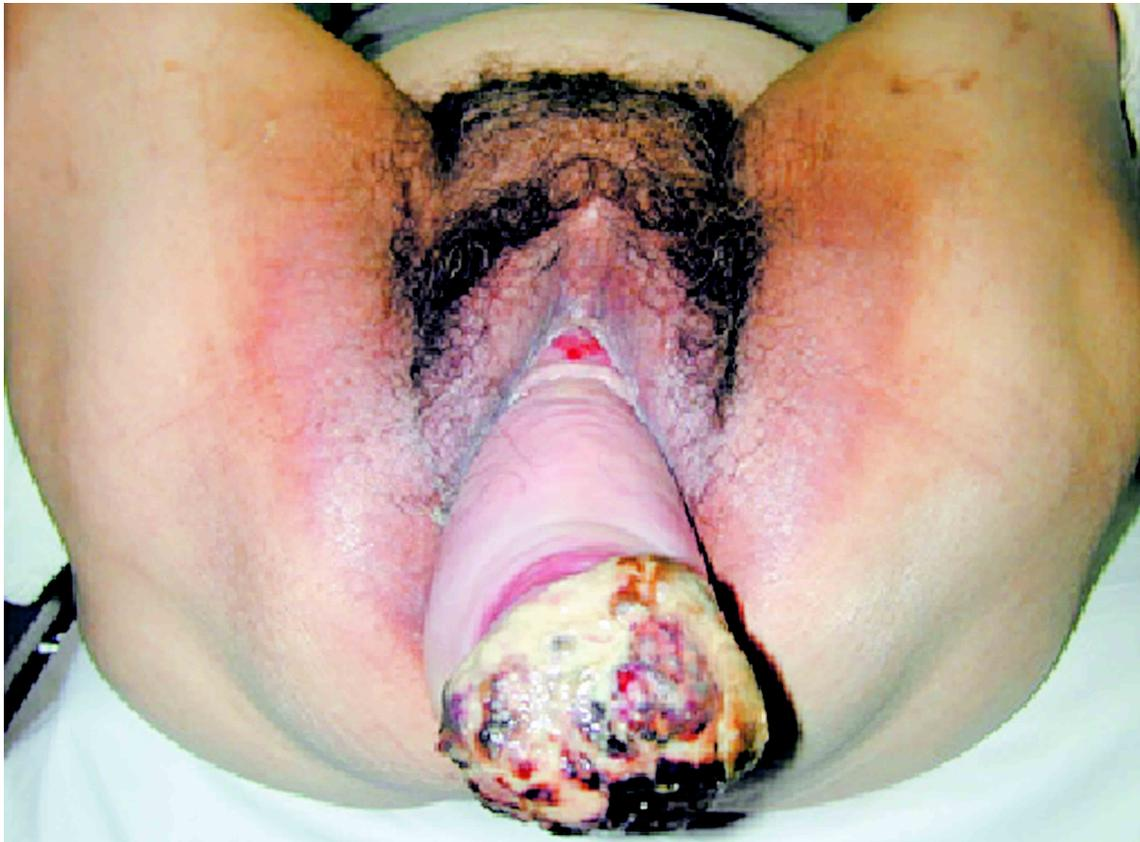

Paciente de 71 anos de idade, com prolapso uterino de terceiro grau e carcinoma epidermóide invasivo do colo, deu entrada no Serviço de Emergência com quadro de hemorragia genital severa. Foi feito transfusão sangüínea, tamponamento com hipossulfito de sódio a 10%, antibioticoterapia e radioterapia com finalidade hemostática em duas sessões diárias de 500 cGy. No terceiro dia, foi realizado hysterectomia e salpingo-ooforectomia bilateral por via vaginal. Completou o tratamento com radioterapia pélvica nas doses habituais.

JESUS PAULA CARVALHO
GIOVANNI MASTRANTONIO DI FAVERO

**SETOR DE ONCOLOGIA GENITAL FEMININA – CLÍNICA GINECOLÓGICA DO HOSPITAL DAS CLÍNICAS
DA FACULDADE DE MEDICINA DA UNIVERSIDADE DE SÃO PAULO, S. PAULO, SP.**