

## Edição de Outubro 2008, vol. 91 (4), págs. e38-e40

No relato de caso “Displasia Arritmogênica do Ventrículo Direito”, páginas e38-e40, considerar correta a seguinte legenda da figura 1 em substituição à publicada na página e39 e na capa dos *Arquivos Brasileiros de Cardiologia*:



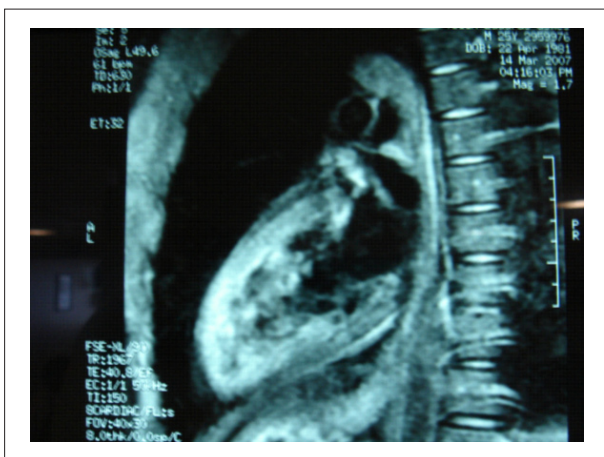

**Fig. 1** - Ressonância magnética cardíaca, referente à displasia de ventrículo esquerdo.