

Errata

Na Correlação Anatomoclínica publicada em Arq Bras Cardiol, vol 80 (nº 6), 643-8, 2003, as figuras dos eletrocardiogramas foram trocadas.

Eis as corretas:

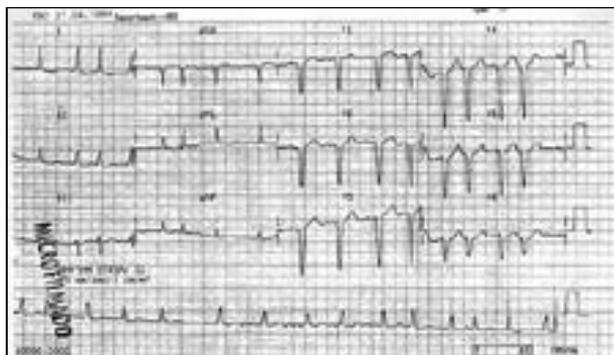

Fig. 1 – Fibrilação atrial, área eletricamente inativa em paredes septal anterior e lateral

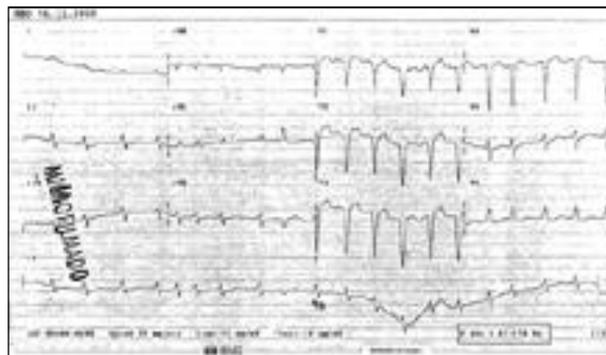

Fig. 2 – Fibrilação atrial, eixo QRS indeterminado plano frontal e distúrbio de condução intraventricular do estímulo.



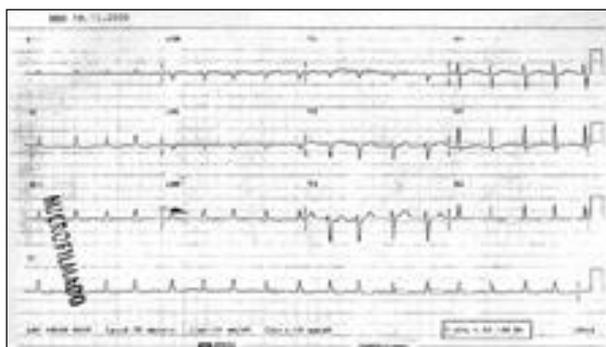

Fig. 3 – Fibrilação atrial, desaparecimento do distúrbio de condução intraventricular do estímulo.