

Disfagia Causada por Arco Aórtico Direito e Artéria Lusória

Dysphagia Caused by Right-Sided Aortic Arch and Lusorian Artery

Julio Gil, Bruno Marmelo, Davide Moreira, Luís Ferreira dos Santos, José Costa Cabral

Serviço de Cardiologia, Centro Hospitalar Tondela Viseu

Doente do sexo masculino, 75 anos, com quadro arrastado de tosse. Fez Radiografia do tórax que demonstra opacificação paratraqueal direita. Fez TC Torácica (Figura 1 e Vídeo 1) para melhor caracterização que mostrou a denominada Anomalia Vascular de Neuhauser com arco aórtico direito e artéria lusória, correspondendo à imagem descrita na radiografia.

A artéria lusória, também conhecida como artéria subclávia direita aberrante, é uma variante anatômica na qual o tronco braquicefálico está ausente, resultando na presença de 4 artérias com origem no arco aórtico: as artérias carótidas comuns direita e esquerda e subclávias direita e esquerda. A prevalência da artéria lusória varia de 0,16 a 0,8%, dependendo do país. A anomalia é clinicamente assintomática em mais de 90% dos casos, sendo que a presença de sintomas é mais frequente em idades avançadas em provável relação com fenômenos ateroscleróticos. Os sintomas mais frequentes são: disfagia, dispneia, dor retroesternal, tosse e perda ponderal. A artéria lusória coexiste com o arco aórtico direito em 9,2% dos casos.

Contribuição dos autores

Concepção e desenho da pesquisa, Obtenção de dados e Análise e interpretação dos dados: Gil J, Marmelo B, Moreira D; Redação do manuscrito: Gil J; Revisão crítica do manuscrito quanto ao conteúdo intelectual importante: Moreira D, Santos LF, Cabral JC.

Palavras-chave

Transtornos de Deglutição / complicações; Aorta Torácica; Tosse; Síndrome Artéria Subclavia.

Correspondência: Julio Gil •

Av. Rei D Duarte, lote 12, 3º Dto. 3500-643, Viseu

E-mail: juliogilpereira@gmail.com, remolh@hotmail.com

Artigo recebido em 16/09/16, revisado em 13/10/16, aceito em 13/10/16

DOI: 10.5935/abc.20160203



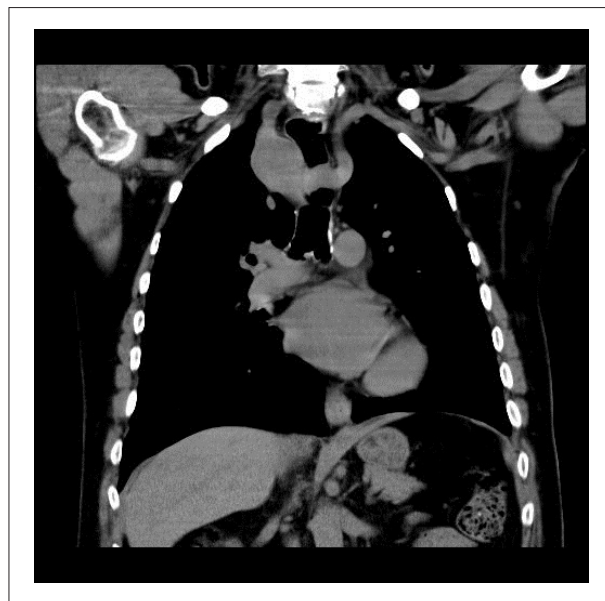

Figura 1 – Anomalia vascular de Neuhauser.

Potencial conflito de interesse

Declaro não haver conflito de interesses pertinentes.

Fontes de financiamento

O presente estudo não teve fontes de financiamento externas.

Vinculação acadêmica

Não há vinculação deste estudo a programas de pós-graduação.

Imagem



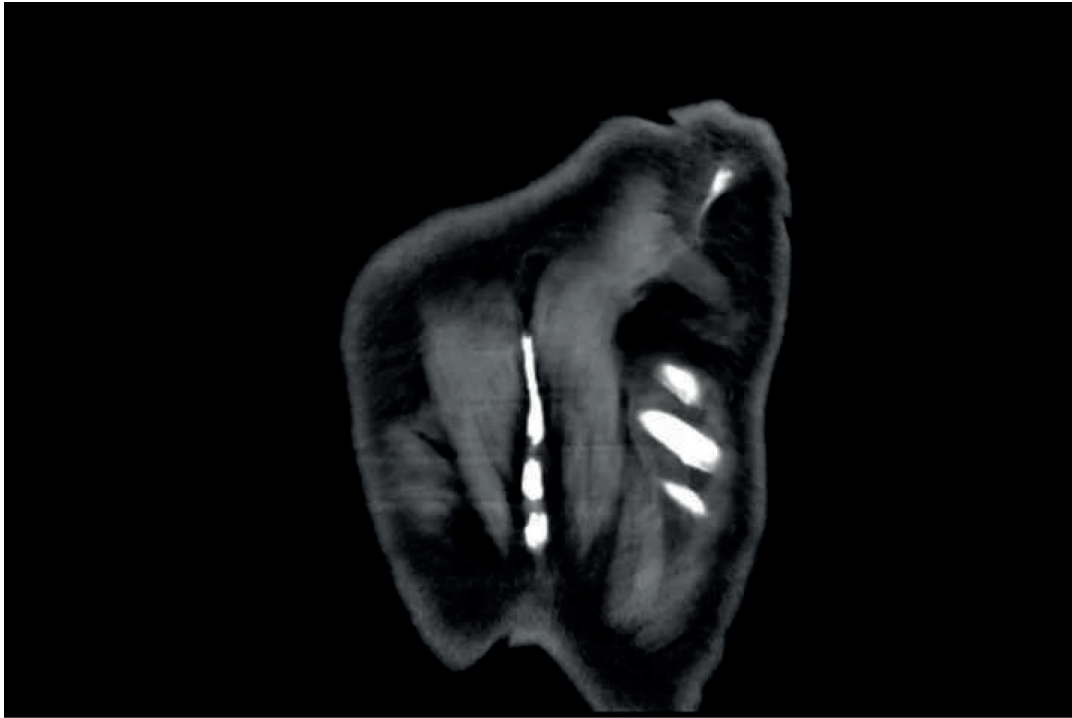

Vídeo 1 – Acesse o vídeo aqui: <http://www.arquivosonline.com.br/2017/10802/video.asp>