

Errata

● Errata referente ao artigo publicado na revista 85(2), página 179-83, a foto publicada é referente ao quadro clínico de lúpus eritematoso discoide, e não a dermatoscopia, como mencionado na 2ª legenda. A foto dermatoscópica aqui representada demonstra a ausência de óstios foliculares, placa branca, tampões ceratósicos e os pontos azul-acinzentados em padrão salpicado. O nome correto da autora principal é Bruna Duque-Estrada.



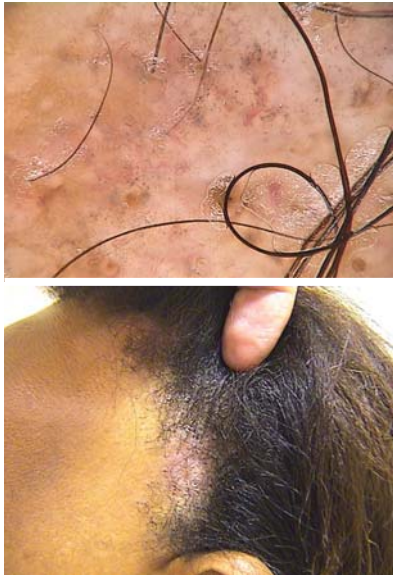

● Segue a correção na legenda da figura 5 a pedido dos autores da edição 85 nº 3 no artigo Caso para Diagnóstico na página 397-9. Na legenda do artigo está escrito: “Pele com fibra elástica delicada, distribuída homogeneamente na derme (método de Hart, 150x)”. No entanto, a legenda correta é "Pele com espessamento acentuado de fibras elásticas, distribuída homogeneamente pela derme (Método de Hart, 600x)".