

Poemas visuais interiores, 2015

Cristina Salgado

Impressão e guache sobre papel
de algodão, 40 x 30cm.

8

ARS

ano 14

n. 27

doi: 10.11606/issn.2178-0447.ars.2016.119069



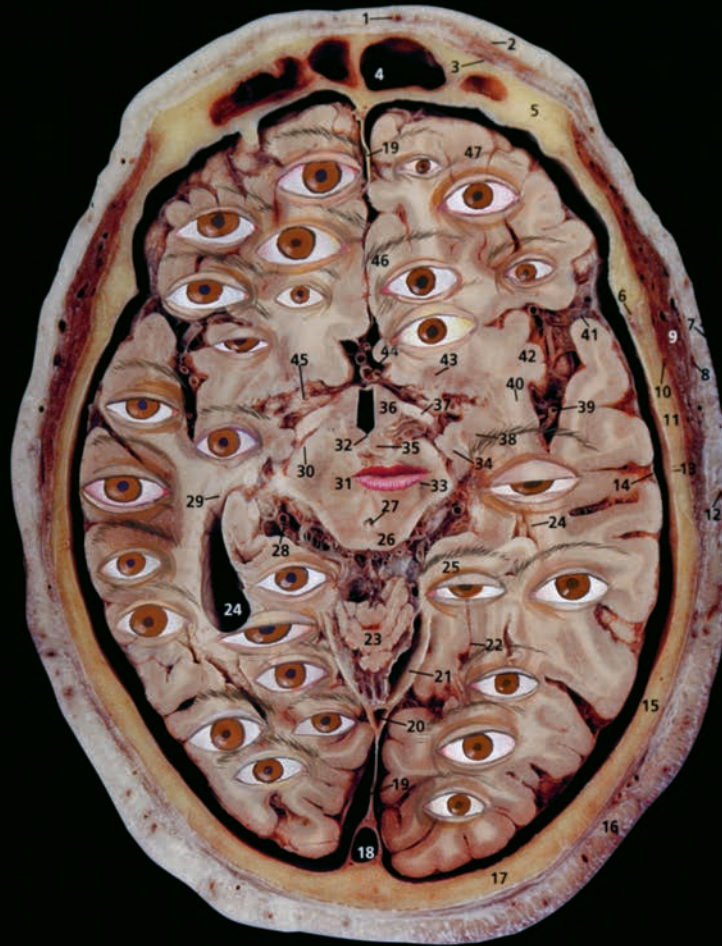

1 Arte Parte do Ver e teria a Pele subeu a tempo.

2 Arte temporal Dura ate- o Seio do cer cer o Ver. do belo

31 Nucleo rubro e 33 Substância negra campo de Ammor amo o óptico

9 Arte media o Claustro o Lobo insular Nucleus accumbens a Substância perfurada interior

terna circundante ambiens e isterna



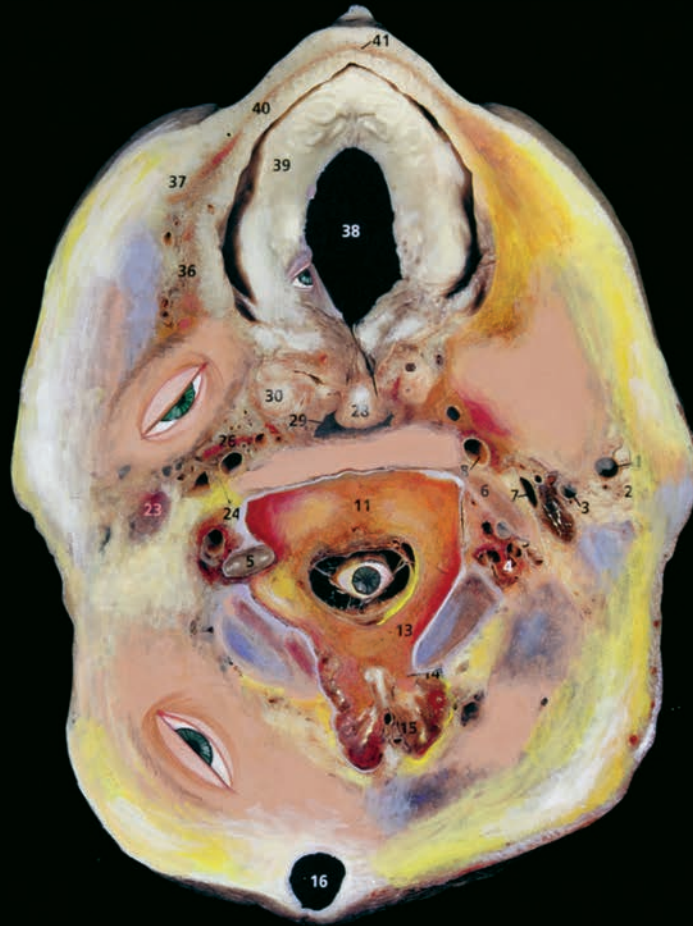

1

Arte

é

ver o
ver no interior
da rainha mater
o

Processo espinhoso do
ver e
cer.

ver e cer
é
Fora e transversário

CABEÇA

Corte Frontal 8 - Gênero Feminino



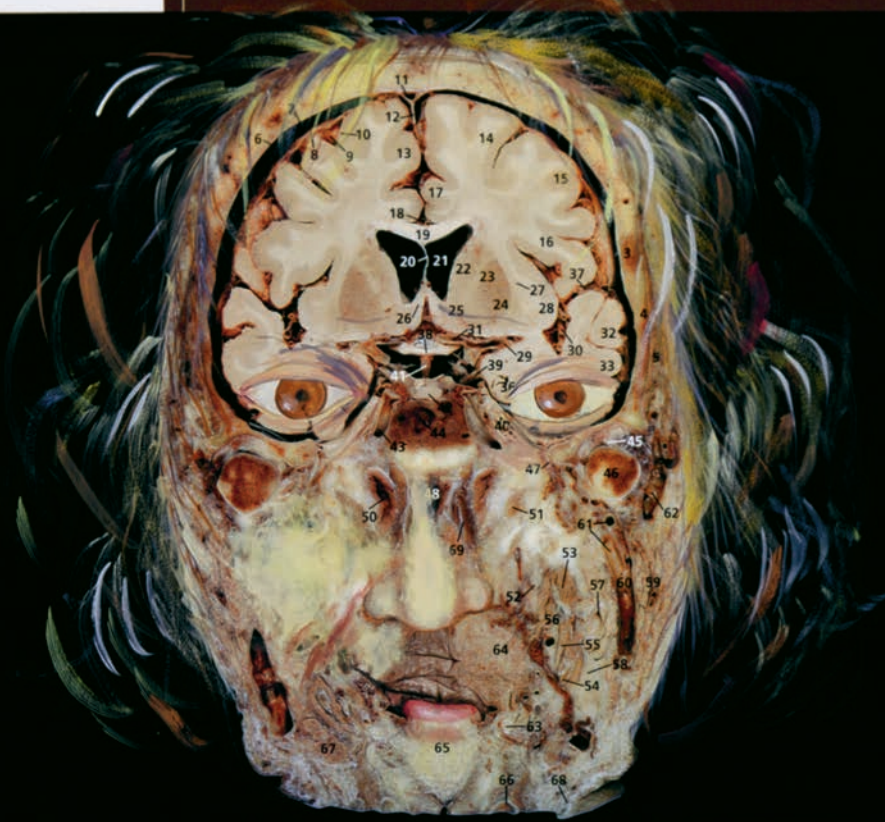

- 1 ele e
 - eu , a ótica
 - e do
 - tempo
 - Dura-máter
- 2 Cabeça da
 - interna en forme
 - Put
 - do
 - Claustro insular
- 3 Arte tida interna
 - e
 - Arte tida externa
 - e o
 - tempo e
 - o
 - constritor da
 - ótica
 - lâmina da idea
 - da cabeça
- 43 Arte
 - e
 - a
 - articulação
 - no interior do fora

CABEÇA

Corpo Feminino Gênero Feminino



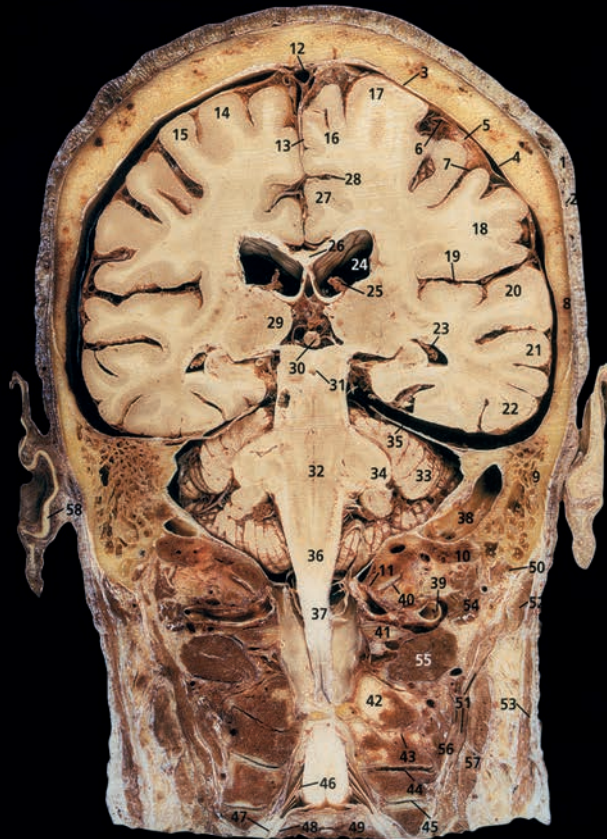

1. e u
2. A eu crânica
3. Dura-máter
4. E a sub
5. Pia-máter
6. O pai tal
7. é no interior
8. arte do
9. tempo.
10. O tal
11. do forame
12. magno
13. e superior
14. Foice do cérebro
15. Giro e
16. Giro e
17. bulo e
18. Giro
19. o supramarginal

20. Sulco
21. Giro o superior
22. tempo.
23. Giro o
24. Plexo do tempo
25. interior
26. ate ver
27. arte.
28. e o inte-
29. rior da arte e do
30. Corpo caloso
31. Giro ingulo
32. Sulco o
33. Aqueduto do
34. falo
35. Ponte
36. mistério do belo
37. e
38. o
39. Tentório do cérebro

40. idade interior
41. longa
42. me espi a.
43. signo de
44. Arte atravessando o forame magno
45. Articula o ar
46. do atlas
47. e
48. as
49. ve
50. articular eni
51. ver as
52. Radículas sensitivas do
53. olio sensitivo
54. Raiz interior

55. Corpo
56. Ventre
57. diga:
58. Músculo longuíssimo da cabeça
59. Músculo esplênio da cabeça
60. Músculo oblíquo superior da cabeça
61. Músculo oblíquo inferior da cabeça
62. Músculo semiespinal da cabeça
63. Músculo levantador da
64. orelha

65. Con o tal
66. do processo
67. se
68. vé e ví.

CABEÇA

Cor Frontal Gênero Feminino



Pele (cúti

ótica,

Parte escamosa do

Processo do tempo.

Foice do cérebro máter dura.

Espaço de Pia Arte marginal, ramo da arte cerebral anterior na fissura longitudinal do cérebro

Lobo insular

cente o maxi

e

cavernoso tempo

e góico

interior.

Cor do osso de Ligamento de estilo, so intrinseco da lingua Arte lingual

60

de Eus qui levanta o véu tensor e

con tritor superior da Fala.

Arte tida interna e anterior do tempo.



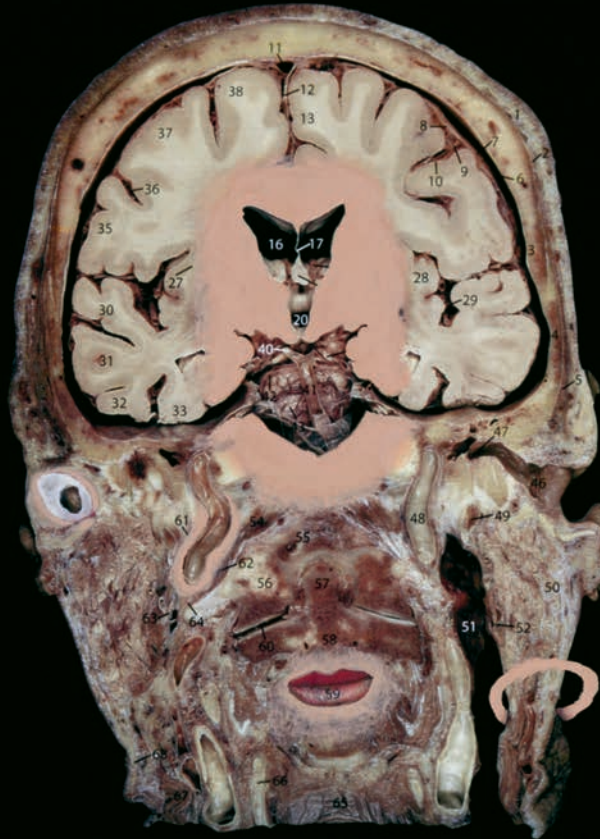

1

2

amo o
temporal o
Espaço sub
máter

amo o
pálido
Claustro
Lobo insular

3

cisura livre
do cer
Meato externo
Membrana pânica

4

ss

s

e interna
o
basilar
clivo

s

s

s

s

cabeça

da





1

Arte

é

ver o
ver no interior
da rainha mater
o

Processo espinhoso do
ver e
cer.

