

## Imagem Clínica de Púrpura de Henoch-Schönlein

### *Clinical Image in Henoch-Schönlein Purpura*



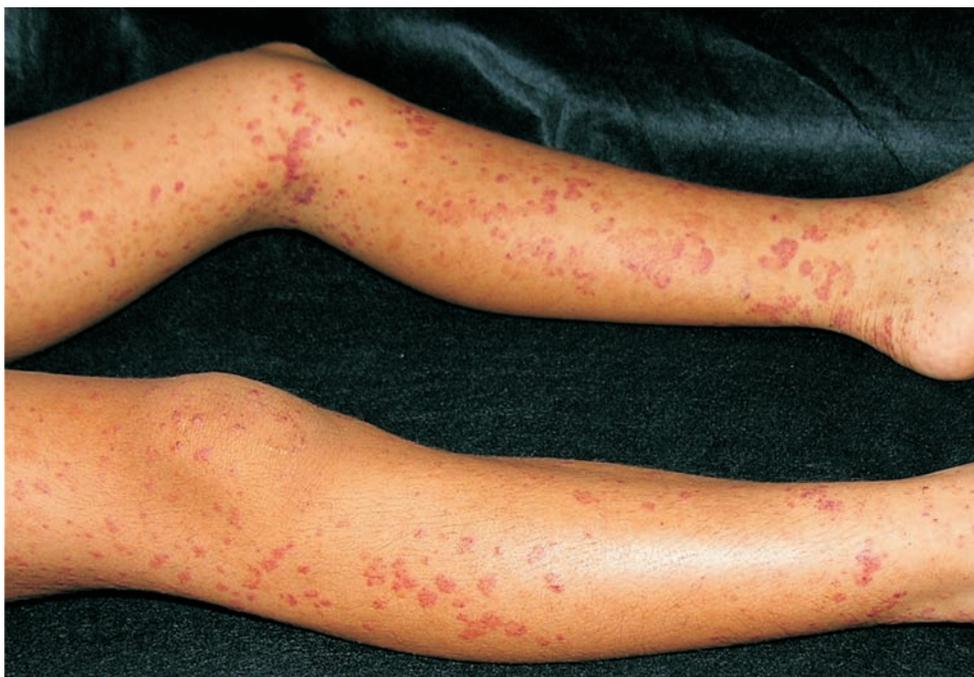

O paciente, masculino, 9 anos, branco, desenvolve clinicamente púrpura palpável em MMII, angina abdominal com dois episódios de sangramento intestinal e artrite de tornozelos. Avaliação laboratorial evidencia discreta anemia (hematócrito de 34%), leucocitose de  $16.400/\text{mm}^3$ , plaquetas normais, VHS 36 mm na primeira hora, escórias azotadas normais e urina de 24 horas com 476 mg de proteína, exame de urina com hematúria microscópica.

*Caso encaminhado por Luiz Sérgio Guedes-Barbosa, doutor em Reumatologia pela Universidade de São Paulo (USP), professor-associado do Hospital Universitário Júlio Müller da Universidade Federal de Mato Grosso (UFMT). Av. Tenente Coronel Duarte, 2057, Cuiabá, MT – 78015-501, e-mail: lsguedes@brturbo.com.br.*