



Figura 1 – Braço direito



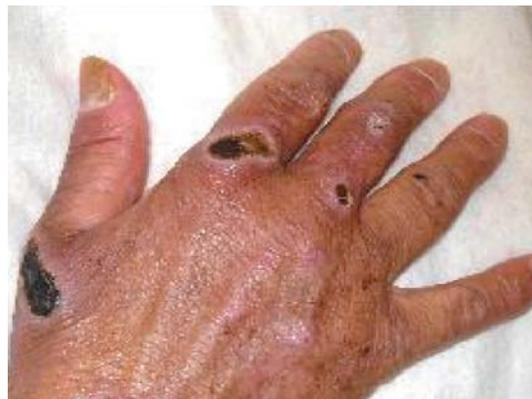

Figura 3 – Mão direita



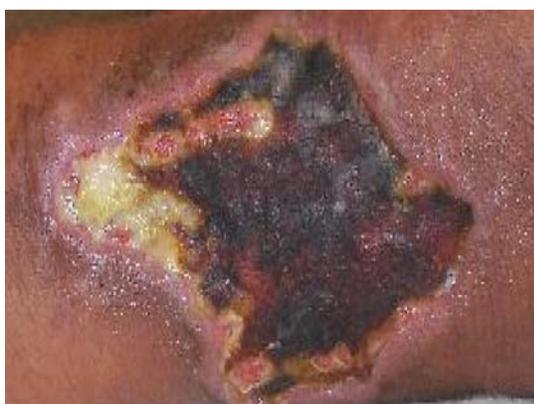

Figura 2 – Antebraço direito



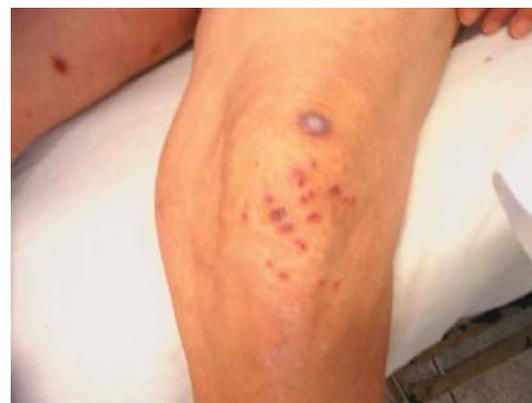

Figura 4 – Perna esquerda

Paciente N.C.G.L., 69 anos, diabética, iniciou quadro de lesões purpúricas em membros inferiores que evoluíram para bolhas de conteúdo hemorrágico e exulcerações. Houve extensão do acometimento para os membros superiores com necrose cutânea em algumas regiões. Propedêutica revelou elevação das provas de atividade inflamatória e hematúria glomerular. Fator reumatóide, FAN, ANCA, sorologia para hepatites virais, complemento e mielograma sem alterações. Biópsia cutânea compatível com vasculite leucocitoclástica com necrose. Pesquisa de crioglobulinas foi positiva. Afastadas as possibilidades de neoplasias hematológicas e processos infecciosos, concluímos tratar-se de um caso de vasculite crioglobulinêmica tipo III.

*Caso encaminhado pelas residentes Maria Luísa T. M. Hybner e Elizandra T. L. Polito; Fabiana B. Goulart, médica assistente; e Paulo M. Pádua, chefe do Serviço de Reumatologia da Santa Casa de Belo Horizonte (MG).*