

ESPAÇO IMAGEM

IMAGE SITE

Responsável: Manoel Barros Bértolo



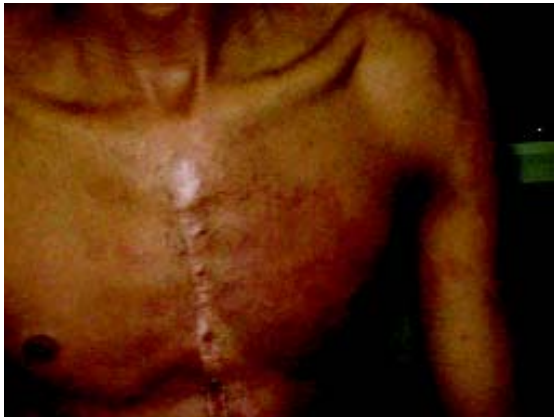

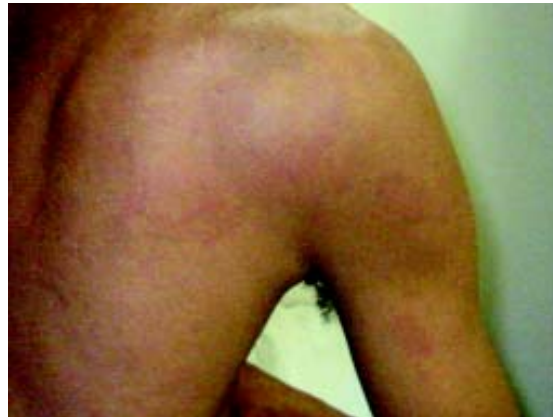

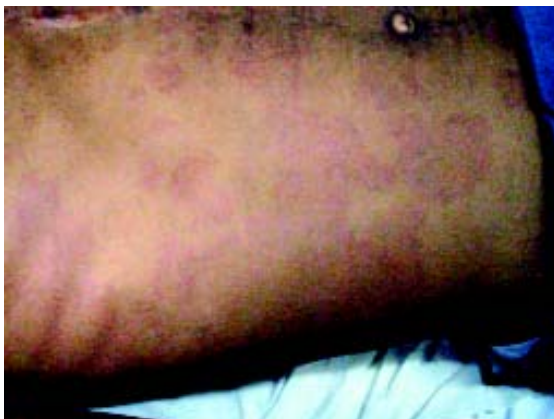

Eritema marginatum acompanhando quadro agudo de poliartrite e febre em paciente com 30 anos de idade, diagnóstico de febre reumática com prótese valvar e sem profilaxia há um ano.

Liga de Febre Reumática do Hospital das Clínicas da Faculdade de Medicina da Universidade de São Paulo (FMUSP).